



Fig. 4.

a Spermatozoen, b Prostatakörperchen (Corpora amylacea), c Sperminkristalle, d Lecithintropfen.
(Nach Klopstock-Kowarsky.)

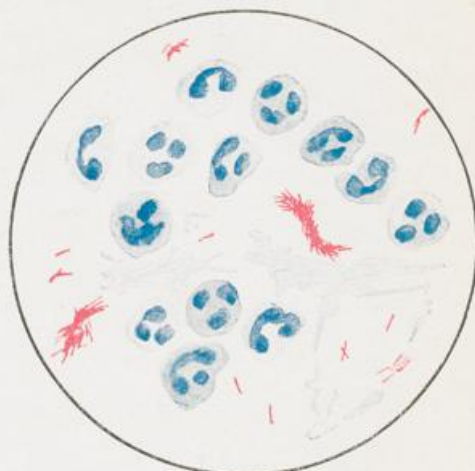

Fig. 5.

Ausstrichpräparat aus Harnsediment mit zahlreichen Tuberkelbazillen.
(Nach Klopstock-Kowarsky.)

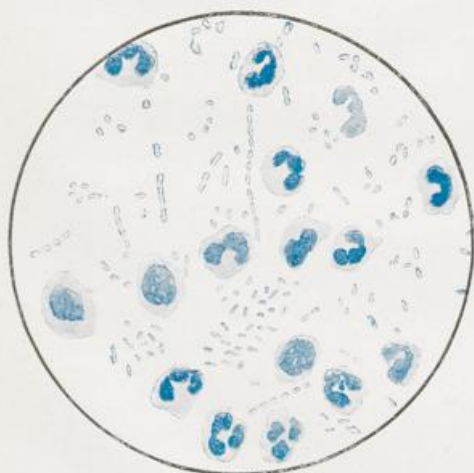

Fig. 6.

Ausstrichpräparat aus Harnsediment: Coli-Cystitis.
Färbung mit verdünntem Methylenblau.
(Nach Klopstock-Kowarsky.)

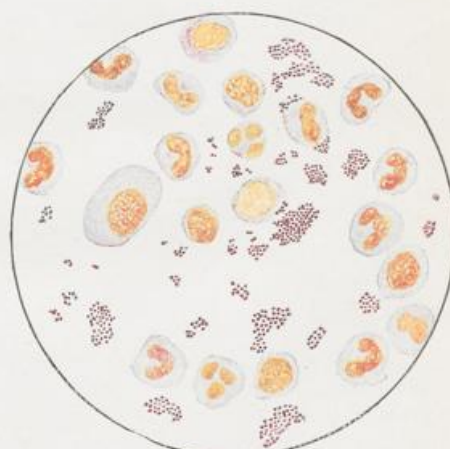

Fig. 7.

Ausstrichpräparat aus Harnsediment.
Staphylokokken-Cystitis.
(Nach Klopstock-Kowarsky.)

