

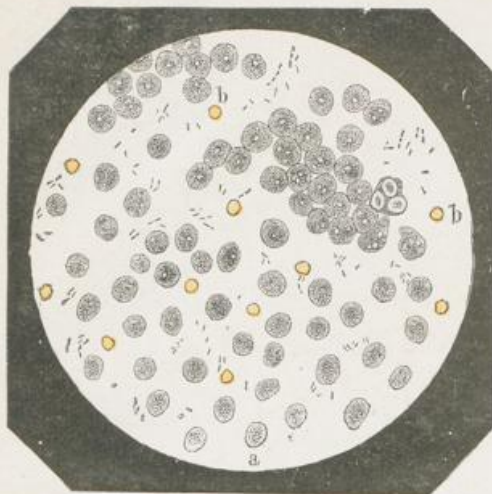


Fig. 1. *a* Leukoeyten, *b* rote Blutkörperchen.
(Nach Klopstock-Kowarsky.)

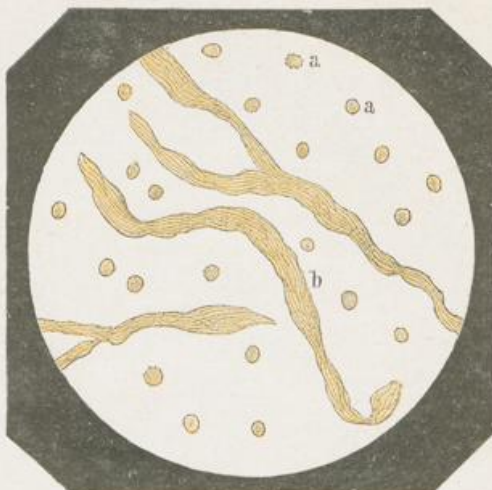

Fig. 2. *a* rote Blutkörperchen, *b* Fibrinfaserbündel.
(Nach Klopstock-Kowarsky.)



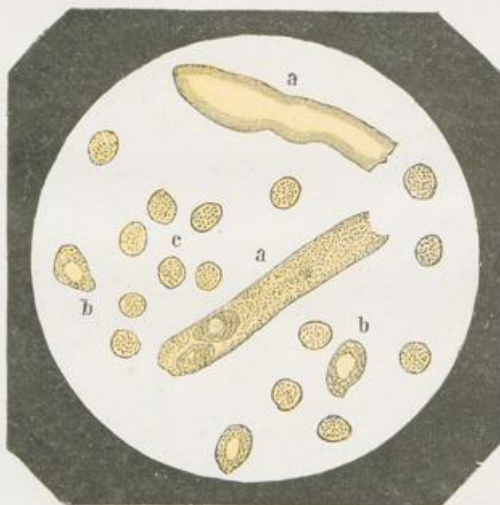

Fig. 3. *a* Cylinder aus ikterischem Harn, *b* Nierenepithelien, *c* Leukoeyten.
(Nach Klopstock-Kowarsky.)

