



Fig. 1. Skelettsystem des Menschen von oben (nach G. Meyer).



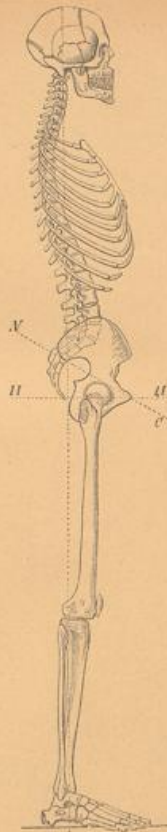

Fig. 2. Skelettsystem des Menschen von unten (nach G. Meyer).



Fig. 3. Aufsicht auf den Schädel (nach G. Meyer).
1. Frontal- 2. Parietal- 3. Occipital- 4. Sphenoidal- 5. Ethmoidal- 6. Nasal- 7. Lacrimal- 8. Maxilla- 9. Mandibula- 10. Zygoma- 11. Temporal- 12. Mastoideus- 13. Occipital- 14. Parietal- 15. Frontal- 16. Sphenoidal- 17. Ethmoidal- 18. Nasal- 19. Lacrimal- 20. Maxilla- 21. Mandibula.



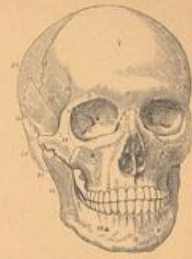

Fig. 4. Seitenansicht des Kopfes (nach G. Meyer).
1. Stirnhaut- 2. 3. 4. 5. Nasenknöchel- 6. Nasenknöchel- 7. 8. 9. Oberlippe- 10. Unterkiefer- 11. 12. 13. Unterkiefer- 14. Schmelz- 15. Zahnhaut- 16. Zahnhaut- 17. Zahnhaut- 18. Zahnhaut- 19. Zahnhaut- 20. Zahnhaut- 21. Zahnhaut.



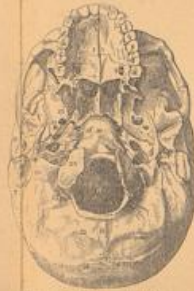

Fig. 5. Schädel von unten (nach G. Meyer).
1. 2. 3. 4. 5. 6. 7. 8. 9. 10. 11. 12. 13. 14. 15. 16. 17. 18. 19. 20. 21. 22. 23. 24. 25. 26. 27. 28. 29. 30. 31. 32. 33. 34. 35. 36. 37. 38. 39. 40. 41. 42. 43. 44. 45. 46. 47. 48. 49. 50. 51. 52. 53. 54. 55. 56. 57. 58. 59. 60. 61. 62. 63. 64. 65. 66. 67. 68. 69. 70. 71. 72. 73. 74. 75. 76. 77. 78. 79. 80. 81. 82. 83. 84. 85. 86. 87. 88. 89. 90. 91. 92. 93. 94. 95. 96. 97. 98. 99. 100.



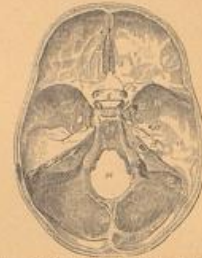

Fig. 6. Schädel (aufgeschnitten) von oben (nach G. Meyer).
1. 2. 3. 4. 5. 6. 7. 8. 9. 10. 11. 12. 13. 14. 15. 16. 17. 18. 19. 20. 21. 22. 23. 24. 25. 26. 27. 28. 29. 30. 31. 32. 33. 34. 35. 36. 37. 38. 39. 40. 41. 42. 43. 44. 45. 46. 47. 48. 49. 50. 51. 52. 53. 54. 55. 56. 57. 58. 59. 60. 61. 62. 63. 64. 65. 66. 67. 68. 69. 70. 71. 72. 73. 74. 75. 76. 77. 78. 79. 80. 81. 82. 83. 84. 85. 86. 87. 88. 89. 90. 91. 92. 93. 94. 95. 96. 97. 98. 99. 100.



